Av. Las Torres 772, Plaza La Asunción
Loc. A2. Metepec, México



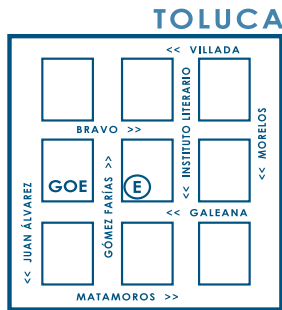

Gómez Farías Pte. 505 PB entre
Galeana y Bravo, Toluca, México



GOE®

GRUPO ODONTOLÓGICO
ESPECIALIZADO
DIVISIÓN IMAGENOLÓGÍA

Orden de Estudio

Nombre del Dr. (a): _____
 Correo electrónico: _____
 Teléfono: _____
 Nombre del Paciente: _____
 Edad: _____
 Fecha de Nacimiento: _____
 Teléfono: _____

Folio:

Nombre del paciente: _____

Nombre del doctor: _____



Toluca
(722) 2.13.19.46

La Asunción
(722) 2.71.56.60

Plaza del Parque
(722) 2.12.72.62

Favor de realizar los siguientes estudios:

☐ **Estudio completo de ortodoncia**
Incluye CD con fotos y modelos de estudio en caja de plástico.

☐ **Entrega digital**
Las radiografías y/o fotografías se enviarán por correo electrónico al Doctor.

Tipo de impresión

- ☐ Papel Radiográfico
☐ Acetato azul

Radiografías digitales

- ☐ Panorámica
☐ Lateral de cráneo
☐ A-P cráneo
☐ P-A cráneo
☐ Cargal
☐ Panorámica lado derecho
☐ Panorámica lado izquierdo
☐ Lateral oblicua de rama
☐ Lateral oblicua de cuerpo

Radiografías intraorales

- | | | |
|---|---|---|
| ☐ Periapical individual | 55 54 53 52 51
18 17 16 15 14 13 12 11 | 61 62 63 64 65
21 22 23 24 25 26 27 28 |
| ☐ Periapical milimetrada | 48 47 46 45 44 43 42 41
85 84 83 82 81 | 31 32 33 34 35 36 37 38
71 72 73 74 75 |
| ☐ Interproximal | | |
| ☐ Serie periapical | | |
| ☐ Oclusal | | |
| ☐ Clark | | |

Estudio para implantología

- ☐ Ampliación a (1.25)
☐ Región anterior con mayor contraste

Estudios de senos paranasales

- ☐ Senos maxilares (visualización doble)
☐ Planigrafía de senos paranasales (fondo orbitario)
☐ Panorámica
☐ Caldwell
☐ Waters

Articulación Temporomandibular

- ☐ Boca abierta y cerrada proyección lateral (serie 4 tomas)
☐ Boca abierta y cerrada protrusiva proyección P-A (serie 4 tomas)
☐ Boca cerrada ramas ascendentes proyección lateral
☐ Boca cerrada P-A (serie 2 tomas)
☐ Multiestrato proyección P-A
☐ Multiestrato proyección lateral

Trazado cefalométrico computarizado

- | | |
|-----------------------------------|-----------------------------------|
| ☐ Ricketts | ☐ Mc Gann |
| ☐ Frontal | ☐ Jarabak |
| ☐ Steiner | ☐ Sassouni |
| ☐ Clark | ☐ Tweed |

Modelos de estudio

- ☐ Toma de modelos de estudio

Fotografía clínica

- ☐ Papel
☐ Diapositivas

Folio:

Nombre del paciente: _____

Nombre del doctor: _____



Toluca
(722) 2.13.19.46

La Asunción
(722) 2.71.56.60

Plaza del Parque
(722) 2.12.72.62